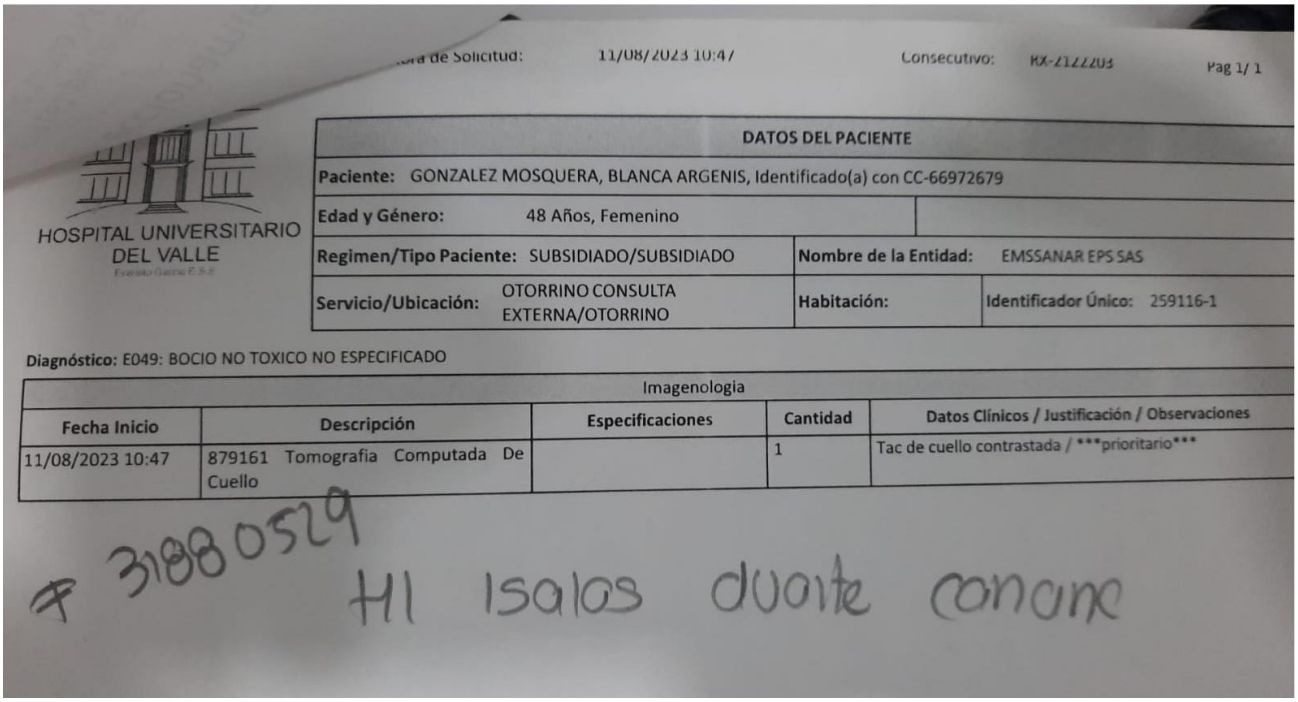


...ra de Solicitud: 11/08/2023 10:47 Consecutivo: RX-2122203 Pag 1/ 1

HOSPITAL UNIVERSITARIO DEL VALLE
Evaristo García E.S.E

DATOS DEL PACIENTE			
Paciente: GONZALEZ MOSQUERA, BLANCA ARGENIS, Identificado(a) con CC-66972679			
Edad y Género: 48 Años, Femenino			
Regimen/Tipo Paciente: SUBSIDIADO/SUBSIDIADO		**Nombre de la Entidad:** EMSSANAR EPS SAS	
Servicio/Ubicación: OTORRINO CONSULTA EXTERNA/OTORRINO		**Habitación:**	**Identificador Único:** 259116-1

Diagnóstico: E049: BOCIO NO TOXICO NO ESPECIFICADO

Imagenologia				
Fecha Inicio	**Descripción**	**Especificaciones**	**Cantidad**	**Datos Clínicos / Justificación / Observaciones**
11/08/2023 10:47	879161 Tomografia Computada De Cuello		1	Tac de cuello contrastada / ***prioritario***

3188052 9

HI Isaias duarte conanc