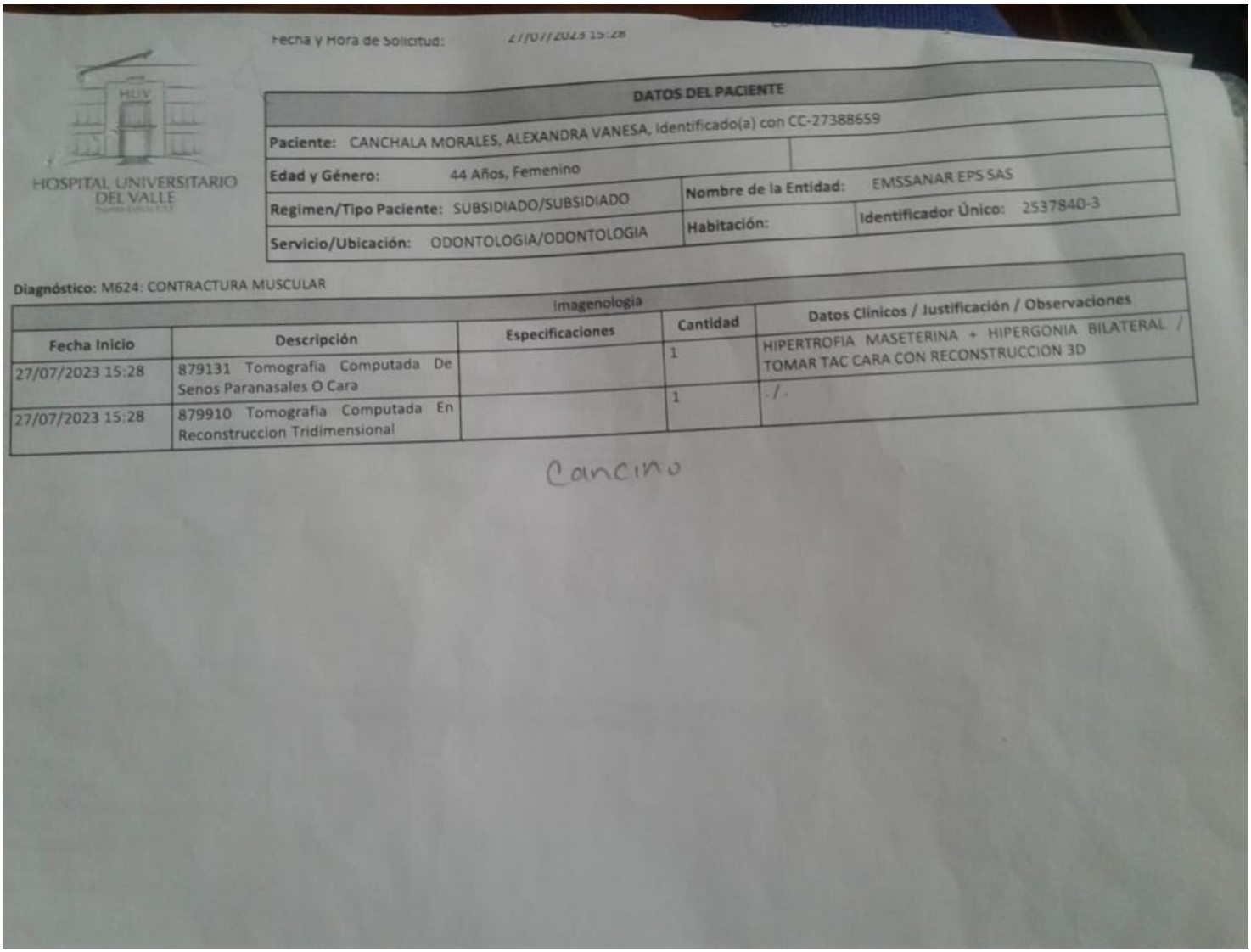


HOSPITAL UNIVERSITARIO DEL VALLE

Fecha y Hora de Solicitud: 27/07/2023 15:28

DATOS DEL PACIENTE		
Paciente: CANCHALA MORALES, ALEXANDRA VANESA, Identificado(a) con CC-27388659		
Edad y Género: 44 Años, Femenino		
Regimen/Tipo Paciente: SUBSIDIADO/SUBSIDIADO	**Nombre de la Entidad:** EMSSANAR EPS SAS	
Servicio/Ubicación: ODONTOLOGIA/ODONTOLOGIA	**Habitación:**	**Identificador Único:** 2537840-3

Diagnóstico: M624: CONTRACTURA MUSCULAR

Imagenologia				
Fecha Inicio	**Descripción**	**Especificaciones**	**Cantidad**	**Datos Clínicos / Justificación / Observaciones**
27/07/2023 15:28	879131 Tomografia Computada De Senos Paranasales O Cara		1	HIPERTROFIA MASETERINA + HIPERGONIA BILATERAL / TOMAR TAC CARA CON RECONSTRUCCION 3D
27/07/2023 15:28	879910 Tomografia Computada En Reconstruccion Tridimensional		1	./.

Cancino