**HOSPITAL ISAIAS DUARTE CANCINO**
**CALI - 4140707**
**Nit 805028530-4**
**Orden No. 5 - 61916**

# CONSULTAS / EXAMEN / PROCEDIMIENTO

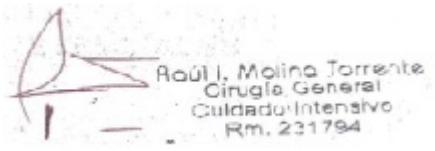
**No. H. C.** CC38966582 - 508471 **FECHA IMPRESION** 22/01/2024 11:17

**IDENTIFICACIÓN DEL PACIENTE**

| | | | |
|---|---|---|---|
| **PACIENTE** | MOJICA MERCEDES | **DOC. ID.** | CC38966582 |
| **FEC. NAC.** | 31/03/1941 | **EDAD** | 82 AÑOS |
| **Dx Ppal:** | J960-INSUFICIENCIA RESPIRATORIA AGUDA | **E.P.S.** | EMSSANAR EPS S.A.S RIO PGP -SUB |
| **DOMICILIO** | CL 101 B #23 332 | **TELÉFONO** | 3206743450315274 |
| **CIUDAD** | CALI | **BARRIO** | OTRO BARRIO |
| **PABELLON** | UNIDAD DE CUIDADOS INTENSIVOS (UCI) | **CAMA** | UCI-11 |
| **PRIORIDAD** | RUTINARIO | | |
| **DX REL 1** | J159-NEUMONIA BACTERIANA- NO ESPECIFICADA | | |
| **DX REL 2** | I219-INFARTO AGUDO DEL MIOCARDIO- SIN OTRA ESPECIFICACION | | |
| **DX REL 3** | - | | |

**CONSULTAS / EXAMENES / PROCEDIMIENTOS SOLICITADOS**

| CODIGO | CONSULTAS / EXAMEN / PROCEDIMIENTO | CANT | FECHA |
|---|---|---|---|
| 879301 | TOMOGRAFIA AXIAL COMPUTADA DE TORAX. OBSERVACION: ,NAC | 1 | 22/01/2024 10:34 |




**DR. MOLINA TORRENTE RAUL IVAN**
**FIRMA DIGITALIZADA**
**Identificación: 16736207**
**Especialidad : CUIDADO DEL PACIENTE EN ESTADO CRITICO**
**Tarjeta Profesional : 231794**