nueva eps
gente cuidando gente

Orden Prestación de Servicios

Unión Temporal Nueva Red Medicips Palmira NIT 901572001-1

PACIENTE	LUIS ALFONSO OSPINA CHICUE	DOCUMENTO	16861133	TIPO DOC.	CC
FEC. NAC.	1973-11-09	EDAD	50 años 9 meses	SEXO	M
REGIMEN	Contributivo	DIRECCIÓN	calle 1 sur # 3-21 el saman (M)	TELÉFONO	3122524963 (M) ex mujer
TEL. CELULAR	3104181766 (M) usuario	MPIO.PROCED.	EL CERRITO		
CELULAR	3104181766 (M) usuario	MCPIO	EL CERRITO	EPS	NUEVA EPS
REGISTRÓ	Heyder Alfonso Satizabal	AUDITÓ	Maira Alejandra Castillo Mazo	F. ENTREGA	2024-08-13 07:40:08
SERVICIO	Consulta Externa				

DIAGNÓSTICO M544 - LUMBAGO CON CIATICA

ORDENES MÉDICAS

ORDEN	CUPS	DESCRIPCIÓN	DIAGNÓSTICO	CANT.	VALOR
1696210	883230	RESONANCIA MAGNÉTICA DE COLUMNA LUMBOSACRA SIMPLE	M541	1	$ 18,200
				TOTAL	$ 18,200

Proveedor de Servicio: NEW BIOLOGY S.A.S, Dirección: CALI: CARRERA 43 # 5 A-47 Barrio Tequendama - Teléfonos: Whatsapp: 3054035696.

Nota: .

Este documento es válido hasta . 2024-11-11. Una vez cumplido dicho plazo no hay responsabilidad de la EPS e IPS Prestadora.

Profesional: Heyder Alfonso Satizabal - Tipo Atención: Medicina Familiar - Registro Médico: 1113645922



Luis Alfonso Ospina Chicue CEDULA 16861133

Escaneado con CamScanner

nueva eps
gente cuidando gente

Historia Clínica

HISTORIA CLÍNICA #966343

Fecha Apertura: 2024-06-12 16:40:02 | Fecha Cierre: 2024-06-12 16:56:54 | Tiempo Atención: 00:16:52

DATOS DEL PACIENTE

Nombre: LUIS ALFONSO OSPINA CHICUE | Documento: 16861133 | Tipo Documento: CC | Fecha Nacimiento: 1973-11-09 | Edad: 50 años 7 meses | Sexo: M

Estado Civil: No especificado | Ocupación: En los casos en que no se tiene esta información | EPS: NUEVA EPS | Procedencia: Urbano

Dirección: calle 1 sur # 3-21 el saman (M) | Teléfono: 3122524963 (M) ex mujer | Celular: 3104181768 (M) usuario | Ciudad Procedencia: EL CERRITO

Sede Usuario: MEDICIPS EL CERRITO | Tipo Afiliación: Contributivo | Estado: Activo | Nombre Acompañante: | Parentesco Acompañante:

CAUSA EXTERNA: Enfermedad general

MOTIVO DE CONSULTA: VALROAICON POR MEIDCINA FMAILAIR

ENFERMEDAD ACTUAL: PACIENTE CON CUADRO CLINICO DE APROXIMADENTE 2 MESES DE EVOLUCION CARACTERIZADO POR LUMBAGO QUE SE IRRADIA A MIEMBRO INFERIOR DERECHO COMENTA EPISDSO DE CLAUDCACION NEUROLOGICA, CON GRAN LIMITACION E IMAPCTO EN SU CALIDAD DE VIDA REFEIRE PERDIDA DE LA FUERZA DE PREODMINIO MEIMBRO IFNEIRO DERECHO 2024 05 15 APORTA EXAMEN RX DE COLUMNA LUMBOSCARA, : LIGEROS CAMBIOS DEGENERATIVOS DE LA COLUMNA LUMBAR MEDIA Y BJAA, SEVERO ESTECHAMIENTO POSTERIOR ENTRE L4 L5 EN REGION POSTERIOR

ANTECEDENTES FAMILIARES

HIPERTENSION: No Refiere | DIABETES: No Refiere | ETS: No Refiere | CORONARIOPATIAS PRIMER GRADO: No Refiere | CANCER: No Refiere | OBSERVACIONES: Ninguna

ANTECEDENTES PERSONALES

Accidente cerebrovascular: No Refiere | Cáncer de endometrio u ovárico: No Refiere | Cáncer de mama: No Refiere | Cardiopatía isquémica: No Refiere | Cirrosis: No Refiere

Diabetes: No Refiere | Hipertension: No Refiere | Tuberculosis: No Refiere | VIH/SIDA: No Refiere | Tumores malignos del hígado: No Refiere

Sindrome de Anticuerpos Antifosfolipidos: No Refiere | Dislipidemia: No Refiere | Anemia: No Refiere | Enfermedad Hepática: No Refiere | Trombofilia: No Refiere

Hipotiroidismo: No Refiere | Hipertiroidismo: No Refiere | sifilis: No Refiere | Obesidad: No Refiere | Lupus Eritematoso: No Refiere | Epilepsia: No Refiere

Enfermedad Renal: No Refiere | Artritis: No Refiere | Enfermedad Cardiaca: No Refiere | Retraso Mental: No Refiere | Episodios Maniaco Depresivo: No Refiere

Esclerosis Múltiple: No Refiere | Leucemia: No Refiere | Lepra: No Refiere | Insuficiencia Respiratoria: No Refiere | EPOC: No Refiere

OTROS ANTECEDENTES

ANTECEDENTES TOXICOLOGICOS: Ninguno | ANTECEDENTES QUIRURGICOS: Ninguno | ANTECEDENTES FARMACOLOGICOS: Ninguno | ANTECEDENTES ALERGICOS: Ninguno

Observaciones: Ninguno | Medicamentos: Ninguno

REVISION SISTEMAS

Oral: Normal | Cuello y Cabeza: Normal | Torax: Normal | Abdomen: Normal | Extremidades: Normal | Genitourinario: Normal | Sistema Nervioso: Normal

Piel y Fanareas: Normal

SIGNOS VITALES

PAS [mmHg]: 133 | PAD [mmHg]: 77 | PAM [mmHg]: 95.7 | PULSO [P X min]: 77 | F. CARD [L X min]: 77 | F. RESP [R X min]: 16 | Temp [°C]: 36 | SAT O2 [%]: 981 | TALLA [cm]: 65

PESO [Kg]: 66 | P. ABD [cm]: 66 | IMC: 156.2 | Clasificación IMC: Obesidad

EXAMEN FISICO

CABEZA: Normal | CARA: Normal | OJOS: Normal | ORL: Normal | CUELLO: Normal | TORAX: Normal | ABDOMEN: Normal | GENITOURINARIO: Normal

EXTREMIDADES: LASEGUE DERECHO ROT PATELAR DERECHO DISMINUIDO RESPECTO A CONTRALTERAL, HIPOESTESIA EN TODA EXTRMIEDAD DERECHA Y FUERZA 3/5 CONTRALATERAL 4/5

OTROS: Normal

RESULTADOS DE LABORATORIO

871040 - RADIOGRAFÍA DE COLUMNA LUMBOSACRA
Fecha envío: 2024-05-09 10:20:10 Fecha resultado: 2024-05-28 10:05:41
Análisis: Transcripción Prestador Resultado:

ANÁLISIS CLÍNICO Y PLAN A SEGUIR: PACIENTE ADULTO MADURO CON LUMBAGO SUBAGUDO EN RLACION A HALALZGOS IMAGENLOGICOS CON EVINCIA DE ESTECHEINTO POSTEIRO L4 L5 Y EXAMEN NEUROLGOICO ALTERADO DADO POR LASEGUE DERECHO YDISMINUCION DE FUERZA Y SENISBLIDAD EN MEIBMRO INFERIOR DERECHO SE IDNICA TOMA DE RMN DE COLUMNA LUMBOSCARA TOMA DE EMG+ NEUROCONDUCCION BILATERL DE MIEMBRO SINFEIRORES, SE IDNICA REHABILTIACION SIN CARAS SOLAMENTE MASAJE SEDATIVO TENS MEDISOS FISICOS, CONTORL CON EMIDNICA FMIAILR CON REUSLTADOS POR DOLOR INTNEOS INDICMOS ANALGESIA CON ACEMTINFOEN + HIDROCONA CADA 12HORAS SE RMEITE A MEDICO LABORAL

DIAGNÓSTICOS

Diagnóstico ppal: M544 - LUMBAGO CON CIATICA

Diagnóstico: M541 - RADICULOPATIA

Diagnóstico: -

Escaneado con CamScanner

eps
gente cuidando gente

Orden Médica

Unión Temporal Nueva Red Medicips Palmira NIT 901572001-1

PACIENTE	LUIS ALFONSO OSPINA CHICUE	DOCUMENTO	16861133	TIPO DOC.	CC
FEC. NAC.	1973-11-09	EDAD	50 años 7 meses	SEXO	M
REGIMEN	Contributivo	DIRECCIÓN	calle 1 sur # 3-21 el saman (M)	TELÉFONO	3122524963 (M) ex mujer
CELULAR	3104181768 (M) usuario	MCPIO	EL CERRITO	EPS	NUEVA EPS
ESPECIALIDAD		SEDE USUARIO	MEDICIPS EL CERRITO	F. REGISTRO	2024-06-12 16:56:53
REGISTRÓ	Heyder Alfonso Satizabal	AUDITÓ	NA	F. ENTREGA	2024-06-12 17:02:05
SERVICIO	Consulta Externa				

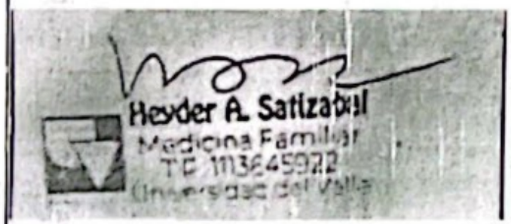
DIAGNÓSTICO M544 - LUMBAGO CON CIATICA

ORDENES MÉDICAS

ORDEN	CUPS	DESCRIPCIÓN	DIAGNÓSTICO	CANT.
1696210	883230	RESONANCIA MAGNÉTICA DE COLUMNA LUMBOSACRA SIMPLE	M541	1

Nota: .

Profesional: Heyder Alfonso Satizabal - Tipo Atención: Medicina Familiar - Registro Médico: 1113645922



Escaneado con CamScanner