IPSMedic

Fecha Expedición: 2024-12-27 12:59:18

ORDEN MEDICA: 4314101

IPS: IPSMEDIC SAS Nit: 900168679-7 Direccion: CL 9 # 9-17 Teléfono: 6023844080

Paciente: MARIA JOVITA LOAIZA BEDOYA | Identificación: CC 31174438 | Sexo: F | Télefono Contacto: 3152142713

Tipo Afiliado: Cotizante | Edad: 57 años 5 meses 17 días | Cuota Recuperación: 4500 | Convenio: NUEVA EPS UT NUEVA RED MEDICIPS PALMIRA - PALMIRA

DX Ppal: M511 | DX Rel 1: M469 | DX Rel 2: -- | DX Rel 3: --

Profesional: LUCELY ORTEGA BOLANOS | Documento: 25276094 | Especialidad: NEUROLOGIA

Prestador: NEW BIOLOGY S.A.S Ciudad: CALI | Dirección: Cra 43 # 5A-47 B/Tequendama Teléfono: 3054035696 -

CODIGO	DESCRIPCION	CANT	TARIFA	OBSERVACION
883230	RESONANCIA MAGNETICA DE COLUMNA LUMBOSACRA SIMPLE	1	309225	

Lucely Ma. B.
Dra. Lucely Ortega B.
Neuróloga
Parkinson y Trastornos Neurológicos
FUCS - UNAM - INN
T.P. 1020705

PROFESIONAL: LUCELY ORTEGA BOLANOS
ESPECIALIDAD: NEUROLOGIA
Documento: 25276094
Firmado Electrónicamente: Ley 527 de 1999 Artículo 2
La validez del presente documento es de 90 días. Válida desde 2024-12-27 12:59:18 hasta 2025-03-27

María J. Loaiza
PACIENTE: MARIA JOVITA LOAIZA BEDOYA
CC 31174438
31174438.

Desarrollado por SinergiaSE SAS Elaborado: VIVIANA VELASQUEZ GONZALEZ - 2024-12-27 12:59:18

María J. Loaiza B.
31174438.

HISTORIA CLINICA

IPS: IPSMEDIC SAS Nit: 900168679-7

Sede: MEDICIPS CENTRO DE ESPECIALISTAS CALI Cod.Habilitacion: 760010669714

Nombre: MARIA JOVITA LOAIZA BEDOYA Identificación: CC-31174438

Profesional: LUCELY ORTEGA BOLANOS Registro Médico: 25276094 Especialidad: NEUROLOGIA

Fecha Atención: 2024-12-27 12:59:18

Nombre: MARIA JOVITA LOAIZA BEDOYA	Identificación: CC - 31174438	Sexo: F	Edad: 57 años 5 meses 17 días
Fecha Nacimiento: 1967-07-10	Ocupación:		
Dirección: KR 2473 38 PS 1 BARRIO MONTE CLARO 24 3	Teléfono: 3152142713	Ciudad Residencia: PALMIRA	
Régimen: Contributivo			
Convenio: NUEVA EPS UT NUEVA RED MEDICIPS PALMIRA - PALMIRA			
Asegurador: Nueva EPS			
Rango: RANGO 1	Estado Civil: Soltero (a)	Discapacidad: Sin Discapacidad	
Etnia: Otra	Religión: Catolica	Población: Ninguna	
Acompañante:	Parentesco:	Teléfono:	
Responsable:	Parentesco:	Teléfono:	

DATOS ATENCION

Motivo Consulta:	PRIMERA VEZ NEUROLOGIA EDAD: 57 AÑOS MOTIV DE CONSULTA: DOLOR EN LA PIERNA
Enfermedad Actual:	PACIENTE CONSULTA POR CUADRO CLINICO DE VARIOS AÑOS DE EVLUCION EN LOS CUALES PRESENTA DOLOR EN EXTREMIDAD INFERIOR IZQUIERDA - EL DOLOR SE IRRADIA DESDE REGION LUMBAR . HA SIDO PROGRESIVO - DE FORMA INTERMITENTE LIMITA LA BIPEDESTACION Y MARCHA -NO HAY DATOS DE SINTOMAS SENSITIVOS EN EXTREMIDADES NODEBILIDAD ANTECEDENTES -PATOLOGICOS: ESPONDILITIS ANQUILOSANTE -CONTROLES CON REUMATOLOGIA 2013- MANEJO CON ETANERCEPT 50MG SUBCUTANEO CADA SEMANA - ULTIMA DOSIS HACE 3 MESES - ACETAMINOFEN- ETORICOXIB - ALERGICOS: CETIRIZINA

ALERGIAS

Descripción:	No indica presentar alergias

ANTECEDENTES TRAUMATOLOGICOS

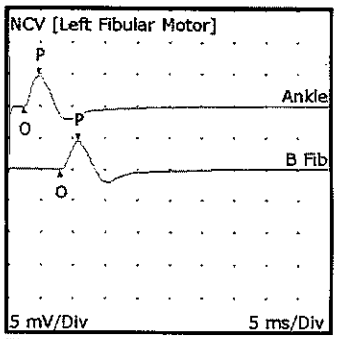
Descripción:	No indica presentar Antecedentes traumatológicos

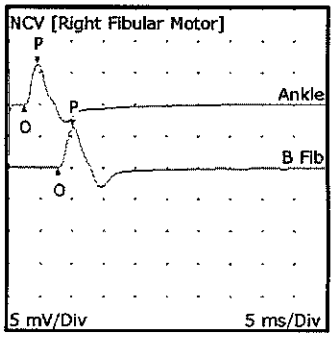
ANTECEDENTES QUIRURGICO

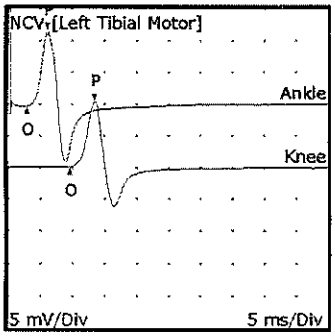
Descripción:	No indica presentar Antecedentes Quirúrgicos

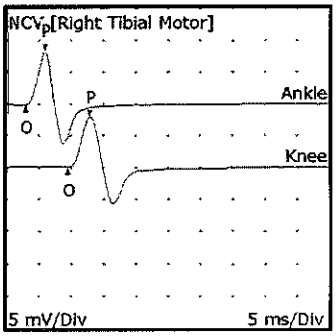
EXAMEN SISTEMA FISICO

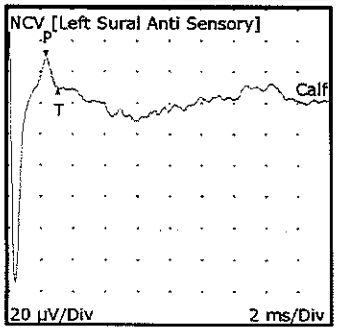
Cabeza	Normal
Cara	Normal
Nariz y Senos Paranasales	Normal

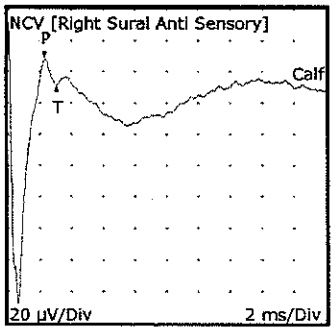


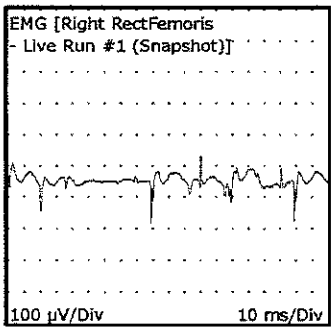


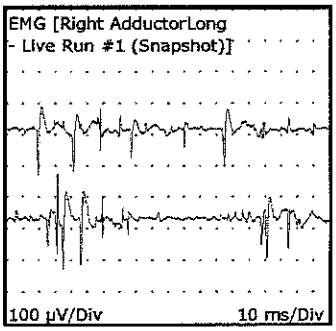


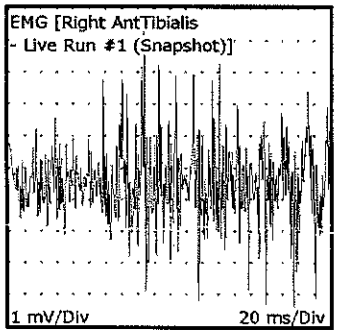












HALLAZGOS

Se realizaron los siguientes estudios electrofisiológicos:

1.Neuroconducciones motoras de peroneo y tibial bilateral, normales.

2.Neuroconducción sensitiva de sural bilateral, normal.

3.Electromiografía con aguja monopolar de músculos descritos en la tabla, anormal, con signos de denervación, reclutamiento y patrón de interferencia normales y potenciales de unidad motora de amplitud incrementada y polifásicos en cuádriceps, aductor magno y tibial anterior derechos (ver detalle en tabla). Los demás músculos evaluados son normales.

CONCLUSIONES

Estudio ANORMAL, con evidencia electrofisiológica de lesión axonal incompleta de las raíces L2, L3 y L4 derechas, activa, con signos de reinervación crónica.

YOLIMA ALVAREZ PAREJA
Medicina Física y Rehabilitación
Universidad del Valle
T.P. 763481-06

YOLIMA ALVAREZ PAREJA, MD FISIATRA - T.P 763481-06

Calle 5D #38A-35 consultorio 1128, Edificio Vida Centro Profesional
Calle 19N #5N-35 consultorio 601, Centro Médico de Cali
Santiago de Cali- Valle del Cauca- Colombia- Tel. 6023103951- 3147241984 consultoriomedico1128@gmail.com

IPS Medic
Con Sentido Humano

IPS Medic

Sucursal:	IPS MEDIC SEDE PALMIRA	**Fecha de venta:**	21/01/2025 09:13:53
Orden:	4525	**Ubicación:**	
Paciente:	LOAIZA BEDOYA, MARIA JOVITA	**Profesional:**	,
Identificación:	CC 31174438	**ID Externo:**	
Género:	FEMENINO	**Convenio:**	
Fecha de nacimiento:	10/07/1967 00:00	**Edad:**	57 año/s 6 mes/es y 11 día/s

Estudio	Resultado	Rango biológico de referencia
SECTOR INMUNOQUIMICA		
CREATININA EN SUERO U OTROS FLUIDOS	0.65 mg/dL	(0.55 - 1.02)
MÉTODO: ENZIMÁTICO		
Fecha y hora de la validación: 22/01/2025 11:09:46 Validó: RODRIGUEZ, OLGA LUCIA		
PROTEÍNA C REACTIVA ALTA PRECISIÓN	0.07 mg/dL	(0.00 - 0.50)
MÉTODO: INMUNOTURBIDIMETRIA		
Fecha y hora de la validación: 22/01/2025 11:09:46 Validó: RODRIGUEZ, OLGA LUCIA		
TRANSAMINASA GLUTÁMICO OXALACÉTICA	16.3 U/L	(5.0 - 34.0)
MÉTODO: NADH		
Fecha y hora de la validación: 22/01/2025 11:09:46 Validó: RODRIGUEZ, OLGA LUCIA		
TRANSAMINASA GLUTÁMICO-PIRÚVICA (ALANINO	13.9 U/L	(0.0 - 55.0)
MÉTODO: NADH		
Fecha y hora de la validación: 22/01/2025 11:09:46 Validó: RODRIGUEZ, OLGA LUCIA		

Dra. Olga Lucia Rodriguez
CC 31201920 Bact.