IPS Medic

Fecha Expedición: 2025-02-17 14:35:55

ORDEN MEDICA: 4404272

IPS: IPSMEDIC SAS Nit: 900168679-7 Direccion: CL 9 # 9-17 Teléfono: 6023844080

Paciente: JENIFFER ARANA CAMPO Identificación: CC 1151937960 Sexo: F Télefono Contacto: 3168795752

Tipo Afiliado: Cotizante Edad: 34 años 3 meses 23 días Cuota Recuperación: 4700 Convenio: NUEVA EPS UT NUEVA RED MEDICIPS PALMIRA - PALMIRA

DX Ppal: R102 DX Rel 1: -- DX Rel 2: -- DX Rel 3: --

Profesional: JULIAN ALBERTO LOPEZ CORTES Documento: 76168407 Especialidad: GINECOLOGIA Y OBSTETRICIA

Prestador: NEW BIOLOGY S.A.S Ciudad: CALI Dirección: Cra 43 # 5A-47 B/Tequendama Teléfono: 3054035696 -

CODIGO	DESCRIPCION	CANT	TARIFA	OBSERVACION
883440	RESONANCIA MAGNETICA DE PELVIS	1	309225	CON DOBLE CONTRASTE



Jeniffer Arana Campo
1151937960.

PROFESIONAL: JULIAN ALBERTO LOPEZ CORTES
ESPECIALIDAD: GINECOLOGIA Y OBSTETRICIA
Documento: 76168407

PACIENTE: JENIFFER ARANA CAMPO
CC 1151937960

Firmado Electrónicamente: Ley 527 de 1999 Artículo 2
La validez del presente documento es de 90 días. Válida desde 2025-02-17 14:35:55 hasta 2025-05-18

Desarrollado por SinergiaSE SAS Elaborado: EDWARD YESID VIVAS - 2025-02-17 14:35:55



INVERSIONES SALUD DEL VALLE S.A.S CLINICA CALI
LABORATORIO CLINICO
NIT 9017149877

Historia:	1151937960	**Orden Número:**	202503260076
Paciente:	ARANA CAMPO JENIFFER	Fecha y Hora de ingreso:	2025-03-26 10:07
Edad:	34 Años	Fecha de impresión:	
Género:	Femenino	Fecha de validación:	26/03/2025 10:28:29

Examen	Resultado		Valores de Referencia	Unidades
	BIOQUIMICA			
CREATININA SERICA	0.50	*	0.7 - 1.2	mg/dl

Dipirona (Metamizol): es importante que informen al laboratorio el uso de este medicamento debido que en los pacientes que siguen tratamiento a largo plazo con Dipirona pueden mostrar disminución de hasta 0.6 mg/dl en la creatinina.
Dobutamina: las muestras contaminadas con Dobutamina procedente de liquidos intravenosos muestra un descenso de 2.7 mg/dl desde una concentración de creatinina inicial de 4.8 mg/dl.

Lidocaína: Pueden mostrar aumentos de hasta 1.0 mg/dl que se deben al metabolito N-etiglicina.

METODO: PRUEBA COLORIMETRICO - QUIMICA SECA

Validado por: ALVIN ALBEIRO ALVAREZ

Historia:	1151937960	**Orden Número:**	202503260076
Paciente:	ARANA CAMPO JENIFFER	Fecha y Hora de ingreso:	2025-03-26 10:07
Edad:	34 Años	Fecha de impresión:	
Género:	Femenino	Fecha de validación:	26/03/2025 10:28:29

RECORD CLINICO

HISTORIA CLINICA

(Fecha Atención: 2025-02-17)

Profesional: JULIAN ALBERTO LOPEZ CORTES - Reg: 76168407 **Fecha I.:** 2025-02-17 13:50:00 **Fecha F.:** 2025-02-17 14:16:30
Especialidad: GINECOLOGIA
Sede: UBA MEDICIPS PALMIRA **Cod. Habilitación:** 765200669721

Motivo de Consulta
por dolor pelvico cronico ,

Enfermedad Actual
paciente con dolor pelvico cronico , persitente , ademas refeire dispareunia , tinee ultima ecografia de este año 2 de febrero de 2025 , con utero de tamaño normal ,peruqeño mioma de 2.5 cm cm ultima citologia vaginal de 2020 normal , se le relizo colposcoopia sin explicacin del porqeu , normal , biopsia del cuello , sin pdisplasia , pero con cervicitis cronico , test de vph de 2020 normal ,

Revisión de Síntomas por Sistema

Piel y anexos	Ojos	ORL	Cuello	Cardiovascular	Pulmonar
No refiere	No refiere	No refiere	No refiere	No refiere	No refiere
Digestivo	**Genital/urinario**	**Musculo/esqueleto**	**Neurológico**	**Otros**	
No refiere	No refiere	No refiere	No refiere	No refiere	

Examen Físico

Signos Vitales

Sentado		Erguido		Decubito										
PA Sis	PA Dia	PA.Sis	PA.Dia	PA.Sis	PA.Dia	Temp	FC	FR	Sat O2	Glucom	Peso(Kg)	Talla(cm)	IMC	Glasgow	FCF
120	70					36	80	18			68	160	26.56		

Cirabd	Per.Cef	Perbra	FUM
70			

Condiciones generales	Cabeza	Ojos	Oidos	Nariz	Orofaringe
Normal	Normal	Normal	Normal	Normal	Normal
Cuello	**Dorso**	**Mamas**	**Cardiaco**	**Pulmonar**	**Abdomen**
Normal	Normal	Normal	Normal	Normal	Normal

Genitales
Inspeccion , pequeño prolpaso genital de compartimento anterior grado 1 y de rectocel grado 1 , especuloscopia se visuliza cuello maroscopicamente sano con ectopia cervical , sin evidenica de tumores. tv vagina amplia uterimnca elastica , utero levemente uamentdo de tamño , anexos no se palpan , fondo de saco de douglas ocupado y doloroso a ela palpacino probablemnte en relacin a nodulo endoemtriosico profundo , signos de frenkel positivo .

Extremidades	Neurológico	Otros
Normal	Normal	Normal

Resumen y Comentarios

paciente con dolorpelvico . comnsidero cmmo posuvbles diagnsorticos endometriosis profunda vs , epi cronica , se solictan estudios se cita con resultados ,

Diagnostico

DX Ppal: R102 - DOLOR PELVICO Y PERINEAL
DX Rel1: N818 - OTROS PROLAPSOS GENITALES FEMENINOS
DX Rel2: N808 - OTRAS ENDOMETRIOSIS

Tipo diagnóstico: IMPRESION DIAGNOSTICA Finalidad: Otra Causa Externa: Enfermedad general

Fecha: 2025-02-17 13:50:00 Med: JULIAN ALBERTO LOPEZ CORTES Especialidad: GINECOLOGIA Reg: 76168407

Conducta

Laboratorios

70648 906308 Chlamydia trachomatis ANTIGENO MANUAL
43369
Fecha: 2025-02-17 14:12 Prof:JULIAN ALBERTO LOPEZ CORTES

Ayudas Dx

70247 881412 ECOGRAFIA DE MAPEO PELVICO
93623
Nota: evaluar sigsno de endowemtriosis ,
Fecha: 2025-02-17 14:08 Prof: JULIAN ALBERTO LOPEZ CORTES

70247 883440 RESONANCIA MAGNETICA DE PELVIS
93623
Nota: con doble contraste
Fecha: 2025-02-17 14:08 Prof: JULIAN ALBERTO LOPEZ CORTES

70247 890211 CONSULTA DE PRIMERA VEZ POR FISIOTERAPIA
93792
Nota: 10 sesiones de fisioterapia para rehabilitacion del piso pelvico .
Fecha: 2025-02-17 14:13 Prof: JULIAN ALBERTO LOPEZ CORTES

Indicaciones Médicas

84883 Fr: Dias:
81
Nota: control con resultado de examens
Fecha: 2025-02-17 14:12 Prof: JULIAN ALBERTO LOPEZ CORTES

Consultas (Fin)

Caracterización, Segmentación y Clasificación de Riesgo

Clasificación Riesgo	Sin Riesgo
Segmentacion	Sin Condicion
Orden Judicial	
Salud Mental	

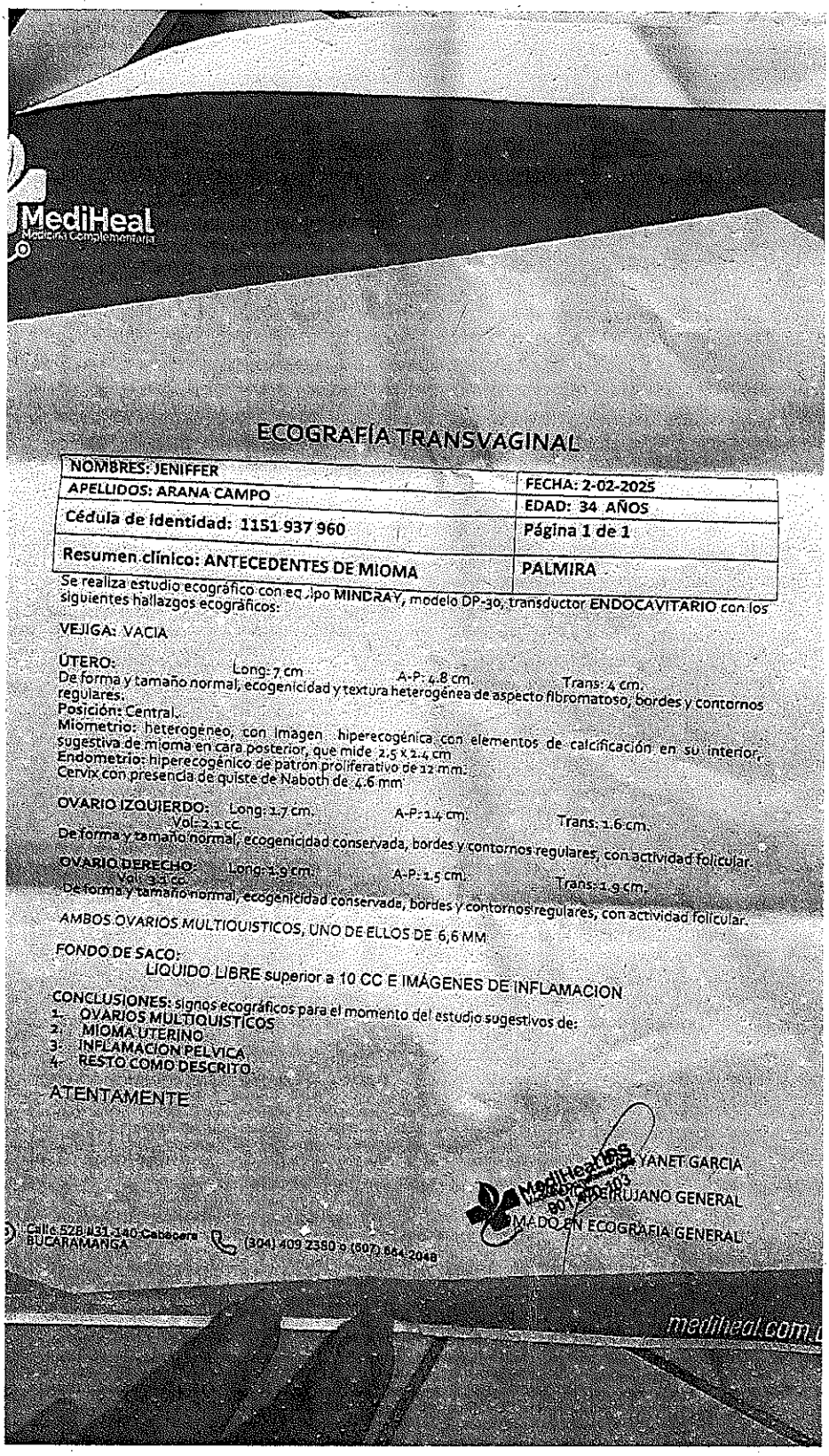
Caracterización, Segmentación y Clasificación de Riesgo (Fin)

Descargar Pantalla completa Imprimir Ocultar correo electrónico

(Sin asunto)

JC jeniffer

Para: y



MediHeal
Medicina Complementaria

ECOGRAFÍA TRANSVAGINAL

NOMBRES: JENIFFER	**FECHA: 2-02-2025**
APELLIDOS: ARANA CAMPO	**EDAD: 34 AÑOS**
Cédula de Identidad: 1151 937 960	**Página 1 de 1**
Resumen clínico: ANTECEDENTES DE MIOMA	**PALMIRA**

Se realiza estudio ecográfico con equipo MINDRAY, modelo DP-30, transductor ENDOCAVITARIO con los siguientes hallazgos ecográficos:

VEJIGA: VACIA

ÚTERO: Long: 7 cm A-P: 4.8 cm. Trans: 4 cm.
De forma y tamaño normal, ecogenicidad y textura heterogénea de aspecto fibromatoso, bordes y contornos regulares.
Posición: Central.
Miometrio: heterogeneo, con imagen hiperecogénica con elementos de calcificación en su interior, sugestiva de mioma en cara posterior, que mide 2.5 x 2.4 cm
Endometrio: hiperecogénico de patrón proliferativo de 12 mm.
Cervix con presencia de quiste de Naboth de 4.6 mm

OVARIO IZQUIERDO: Long: 2.7 cm. A-P: 1.4 cm. Trans: 1.6 cm.
Vol: 3.1 cc.
De forma y tamaño normal, ecogenicidad conservada, bordes y contornos regulares, con actividad folicular.

OVARIO DERECHO: Long: 1.9 cm. A-P: 1.5 cm. Trans: 1.9 cm.
Vol: 2.1 cc.
De forma y tamaño normal, ecogenicidad conservada, bordes y contornos regulares, con actividad folicular.

AMBOS OVARIOS MULTIQUISTICOS, UNO DE ELLOS DE 6,6 MM

FONDO DE SACO:
LIQUIDO LIBRE superior a 10 CC E IMÁGENES DE INFLAMACION

CONCLUSIONES: signos ecográficos para el momento del estudio sugestivos de:
1. OVARIOS MULTIQUISTICOS
2. MIOMA UTERINO
3. INFLAMACION PELVICA
4. RESTO COMO DESCRITO

ATENTAMENTE

YANET GARCIA
MEDICO CIRUJANO GENERAL
ESPECIALISTA EN ECOGRAFIA GENERAL

Calle 52B #31-140 Cabecera
BUCARAMANGA
(304) 409 2380 - (607) 644 2048

mediheal.com.co



Thank

Got it,

R