CEDIMA SAS
NIT: 900295071-3
Cod. Prestador salud: 760010750102
CARRERA 46 # 25B - 88. Cali, Valle del Cauca, CO
5249898
Régimen Ordinario

CUFE: ac90bdcd600f07c3ee19988f089bb6eac40d97200dcf679de7a18930a39ecabc60e3dd2b8182eb6da37ff3265331dc6b

FACTURA ELECTRÓNICA DE VENTA N°. FEJ151075

Fecha Factura: 14/06/2025 11:58:00
Moneda: COP
Forma de pago: Contado
Medio de pago: Tarjeta Débito

Cliente: ANA CECILIA CRESPO CARABALLO
CC : 29362740 -0
CL 57 # 6-70. Cali, Valle del Cauca, CO
Tel: 3166167616
Régimen Ordinario

N°	Cant	Descripción	IVA	Subtotal
1	1,00	RESONANCIA MAGNETICA DE MAMA	0,00 %	$ 400.000,00

Subtotal: $ 400.000,00
Descuento: $ 0,00
IVA: $ 0,00
TOTAL: $ 400.000,00

Numeración autorizada del FEJ111900 al FEJ200000 resolución DIAN #18764089330169 del 2025-02-24 hasta 2026-02-24.

Observación:
RECUERDE VERIFICAR LA INFORMACIÓN EN SU FACTURA- GRACIAS POR UTILIZAR NUESTROS SERVICIOS

RECUERDE VERIFICAR LA INFORMACIÓN EN SU FACTURA- GRACIAS POR UTILIZAR NUESTROS SERVICIOS

Software MANAGERCLINIC900372288
Proveedor Avances Software SAS
Fabricado por Avances Software SAS - NIT: 900372288
Generado por MI Facturación Electrónica - facturacionavances.com
Fecha de validación DIAN 2025-06-14 12:02:06

CENTRO DE DIAGNÓSTICO MÉDICO MARACAIBO CE-DI-MA®

ORDEN MÉDICA

CEDIMA SAS
Nit: 900295071
Direcc: CARRERA 46 # 25B - 88
Tel: 5249898

Fecha 14/06/2025

N° Doc: CC 29362740 Nombre : ANA CECILIA CRESPO CARABALLO Entidad : CEDIMA SAS - CEDIMA SAS
Edad: 42 Años

Código	Procedimiento	Nivel	Detalle	Diag. CIE-10	Cant
Nota :					
883351	RESONANCIA MAGNETICA DE MAMA		ECOGRAFIA (ROTURA INTRACAPSULAR IZQUIERDA)		1

CENTRO DE DIAGNÓSTICO MÉDICO MARACAIBO CE-DI-MA®
Dr. MANUEL ESTEBAN MOSQUERA SUÁREZ
MÉDICO GENERAL
R.M. 761222/95

MANUEL ESTEBAN MOSQUERA SUAREZ
Especialidad: MEDICINA GENERAL
CC: 16749261 RM: 761222/95

Identificación: CC 29362740 **Nombre:** ANA CECILIA CRESPO CARABALLO
Fecha nacimiento: 24/06/1982 **Edad:** 42 **Ocupación:**
Estado civil: **Sexo:** F **Dirección:** CL 57 # 6-70 **Teléfono:** 3166167616
Régimen: VINCULADO **Tipo de vinculación:** **N. historia:** 0021388008
Acompañante: **Teléfono:** **Parentesco:**
Responsable: **Teléfono:** **Parentesco:**
Entidad: CEDIMA SAS
Finalidad de la consulta: Detección de alteraciones del adulto
Causa externa: Enfermedad general

Fecha de elaboración: 14/06/2025 11:21:00

ANAMNESIS

MOTIVO DE CONSULTA:
RESULTADO DE EXAMENES
ENFERMEDAD ACTUAL:
Ella cursa com mastodinia izquierda sin secercion es valora en SURA EPS le toman paraclinicos:
1.- Ecografia mAmaria bilateral DRA PATRICIA EUGENIA GIL
BI RADS 2 HALALZGOS BENIGNOS
TEJIDO MAMARIO DE ECOTEXTURA HETEROGENEA
IMPLANTE MAMARIO IZQUIERDO CON HALLAZGOS QUE PODRIAN SUGERIR POSIBLE ROTURA INTRACAPSULAR SE SUGIERE RESONANCIA DE MAMA PARA UNA APROPIADA CARACTERIZACION
PROTESIS MAMARIA DERECHA SIN APARENTES SIGNOS DE ROTURA INTRA O EXTRACAPSULAR
QUISTE SIMPLE EN MAMA DERECHA

REVISIÓN POR SISTEMAS

Cabeza cara y cuello
No
Cardiopulmonar
No
Abdomen
No
Extremidades
No
Sistema nervioso central
No
Sistema urinario
No
Otros
No aplica

ANTECEDENTES PERSONALES

OTROS
No
ALÉRGICOS
No
TRAUMÁTICOS
No
QUIRÚRGICOS
No
GINECO-OBSTÉTRICOS
No
TOXICOLÓGICOS
No

Identificación: CC 29362740 **Nombre:** ANA CECILIA CRESPO CARABALLO

Fecha nacimiento: 24/06/1982 **Edad:** 42 **Ocupación:**

Estado civil: **Sexo:** F **Dirección:** CL 57 # 6-70 **Teléfono:** 3166167616

Régimen: VINCULADO **Tipo de vinculación:** **N. historia:** 0021388008

Acompañante: **Teléfono:** **Parentesco:**

Responsable: **Teléfono:** **Parentesco:**

Entidad: CEDIMA SAS

Finalidad de la consulta: Detección de alteraciones del adulto

Causa externa: Enfermedad general

FARMACOLÓGICOS
No

ANTECEDENTES FAMILIARES

OTROS
No

EXAMEN FÍSICO

Aspecto: Paciente alerta, ingresa por sus propios medios hidratada, en buen estado general, aparenta enfermedad aguda, algida, quejumbrosa , acude sola a la consulta médica.
TA: 100/80 mmhg - FC: 82 xmin - FR: 18 xmin - T: 36.6 ºC - PESO: 78.6 kg - TALLA: 1.65 m - IMC: 28.87 - S.C: 1.86
Cabeza cara cuello: CABEZA
Normo cefálica, no se observan heridas en cuero cabelludo. Implantación pilosa normal , ojos pupilas redondas de igual tamaño en los 2 ojos , no lesiones del iris , isocóricas y normo reactivas a la luz y acomodación, escleras y conjuntivas normo crómicas, apertura palpebral conservada, NARIZ: Pirámide nasal sin desviaciones, ni deformidades , fosas nasales permeables .Pabellones auriculares sin deformidades ni masas de buena implantación, Otoscopia Bilateral : con conducto auditivo externo permeable, membranas timpánicas integras .Boca: mucosas orales húmedas. ORL no congestiva, amigdalas eutroficas sin focos. ni secreciones. Senos paranasales no dolorosos
CUELLO:
Flexible, Simétrico, forma cilíndrica normal sin deformidades, no doloroso a los movimientos de flexión, extensión, rotación derecha e izquierda, lateralización derecha e izquierda y circunducción. Resalto laríngeo traqueal presente y normal, tiroides no visible ni palpable sin crecimientos anormales, no tumoraciones, no ingurgitación yugular, no adenopatías
G.U: Normal
Abdomen: Blando depresible, no doloroso a la palpación superficial y profunda, con ombligo central sin cambios de coloración, ni aumento de volumen, regiones inguino crurales no se observa aumento de volumen. No masas ni visceromegalias, no lesiones en la piel, no se palpan adenopatías ni protrusiones en regiones inguinales y región umbilical, agujero inguinal superficial cerrado, timpanismo abdominal presente, peristaltismo presente, ruidos hidroaéreos presentes y normales
Piel: Normal
Extremidades: Simétricas, no edemas ni deformidades, de acorde con su biotipo, pulsos periféricos presentes, Movilidad activa y pasiva conservada. Llenado capilar adecuado menor a 3 segundos. Fuerza 5/5, arcos de movimientos conservados global y tono muscular normal. Rodillas aprehensión negativo, cajón anterior y posterior negativo, bostezos negativos lachman negativo.
Mental psicológico: Normal
Neurológico: Consciente orientada en tiempo, espacio y persona. lenguaje coherente, fluido, moviliza extremidades, con fuerza muscular V/V braquial y crural sin déficit motor, sensibilidad superficial y profunda sin déficit, pares craneales indemnes, marcha normal. Globos oculares conjugados, pupilas centrales, regulares, isocóricas y normo reactivas, as de atm negativas reflejos osteotendinosos IV/IV braquial y crural maniobras cerebelosas negativas
Tórax: Normo configurado, Plano, Simétrico, sin abombamientos ni retracciones, no lesiones en la piel, no doloroso a la palpación y percusión de las articulaciones esterno costales. No deformidades,
Sistema cardíaco: Ruidos cardíacos rítmicos, no soplos, ni desdoblamientos, no ruidos sobre agregados.
Sistema respiratorio: Pulmones claros bien ventilados, no tirajes, no sibilancias, con murmullo vesicular conservado, no ruidos agregados, no signos de dificultad respiratoria
Otros sistemas: MAMAS
Asimétricas, firmes, de tamaño mediano. Areola y pezón central, normal y eréctil. Tubérculos de Montgomery presentes y normales. Piel lisa, hidratada sin abombamientos, ni retracciones, No piel de naranja, sin circulación colateral. palpación de los cuadrantes y regiones retro areolares dolorosos ++ izquierdos aumento del tejido fibroglandular y del volumen , no se palpan tumoraciones, Se plpan proptesis

Identificación: CC 29362740 **Nombre:** ANA CECILIA CRESPO CARABALLO
Fecha nacimiento: 24/06/1982 **Edad:** 42 **Ocupación:**
Estado civil: **Sexo:** F **Dirección:** CL 57 # 6-70 **Teléfono:** 3166167616
Régimen: VINCULADO **Tipo de vinculación:** **N. historia:** 0021388008
Acompañante: **Teléfono:** **Parentesco:**
Responsable: **Teléfono:** **Parentesco:**
Entidad: CEDIMA SAS
Finalidad de la consulta: Detección de alteraciones del adulto
Causa externa: Enfermedad general

mamarias zona posterior, no se observa secreción por el pezón. Axilas no dolorosas a la palpación, no adenopatías ni tumoraciones en los tres planos (anterior, medio y posterior)
CONDUCTA: Se realiza atención de pacientes con uso de elementos de protección personal (traje anti fluidos completo, gorro, tapabocas N95 y mascarilla convencional, visor, guantes) según protocolo institucional en contexto de COVID 19. También se realiza limpieza y desinfección de los equipos médicos después la atención de cada paciente
Se realizó encuesta epidemiológica al ingreso a la institución sobre síntomas de COVID 19, contacto con paciente sospechoso o confirmado de COVID 19 y la realización de viajes en los últimos 15 días, se realiza toma de temperatura, se realiza lavado de manos según recomendaciones de la OMS en cinco momentos en técnica y duración antes y después de la consulta.

Análisis: FORMULA MEDICA + RESONANCIA DE MAMAS .
Se da educación sobre hábitos alimenticios (disminución del consumo de sal, dieta alta en vegetales, frutas, productos bajos en grasa, granos, pescado y nueces, alimentos bajos en azucares)
Se incentiva a realizar prácticas deportivas organizadas, actividad física y evitar el sedentarismo, se recomienda actividad física leve, 30 minutos al día
Se da recomendaciones para promover la convivencia pacífica en el hogar y su entorno
Promoción de hábitos y estilo de vida saludables (prevención de la exposición al humo de tabaco, cesación y no consumo de tabaco y bebidas alcoholizantes)
DIAGNÓSTICOS:
N648 - OTROS TRASTORNOS ESPECIFICADOS DE LA MAMA - Tipo diagnóstico: CONFIRMADO NUEVO - Observación: RUPTURA DE PROTESIS
N61X - TRASTORNOS INFLAMATORIOS DE LA MAMA - Tipo diagnóstico: CONFIRMADO NUEVO - Observación:
N644 - MASTODINIA - Tipo diagnóstico: CONFIRMADO REPETIDO - Observación:

MANUEL ESTEBAN MOSQUERA SUAREZ
Especialidad: MEDICINA GENERAL
CC: 16749261 RM: 761222/95

sura

Paciente

Nombre: Ana Cecilia Crespo Caraballo
Cédula: 29362740
Sexo: F
Teléfono: 3791179
Edad: 42año(s) 11ms.

Examen

Médico referente: Angela Salazar Jurado
IPS: OTRAS ADSCRITAS - CL
Fecha del examen: 2025/06/12
Fecha de finalización: 2025/06/12 4:31:42 p. m.
Ciudad: CALI

ESTUDIO REALIZADO: ECOGRAFIA MAMARIA BILATERAL

INDICACIÓN: Valoración medica. Paciente refiere estar asintomática.
No cuento con estudios previos para comparar: Paciente refiere ser primera ecografía.
Niega antecedente de cáncer de mama familiar en primer grado.
Mamoplastia de aumento hace 14 años.

TÉCNICA: Con transductor lineal de alta resolución se valoran los parénquimas mamarios efectuándose cortes radiales y anti radiales y extendiendo el examen hasta las axilas con los siguientes hallazgos:

MAMA DERECHA:
Tejido glandular de aspecto ecográfico usual.
No hay evidencia de masas ni lesiones focales de tipo quístico y/o sólido.
En el eje de las 1H, se identifica quiste simple que mide 3 x 2 mm.
Prótesis mamaria de contornos lisos y definidos.
La piel y el tejido celular subcutáneo de apariencia ecográfica normal.
Región axilar libre.

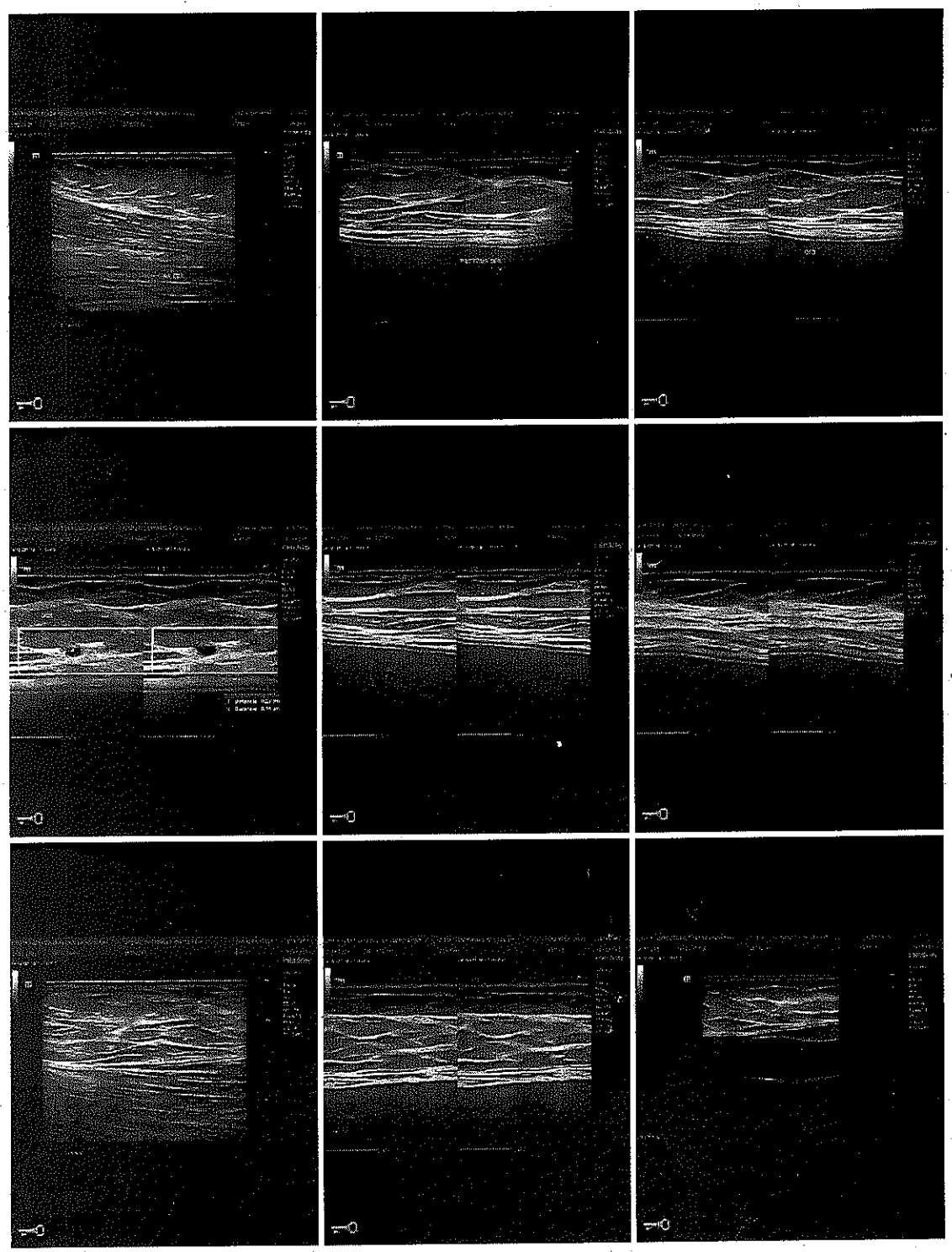
MAMA IZQUIERDA:
Tejido glandular de aspecto ecográfico usual.
No hay evidencia de masas ni lesiones focales de tipo quístico y/o sólido.
Implante mamario de contornos ligeramente ondulados, definidos, con imágenes ecogénicas en su interior que podrían sugerir posible rotura intracapsular, se sugiere RM de mama complementaria para una apropiada caracterización.
La piel y el tejido celular subcutáneo de apariencia ecográfica normal.
Región axilar libre.

OPINION:
BI-RADS 2. HALLAZGOS BENIGNOS.
TEJIDO MAMARIO DE ECOTEXTURA HETEROGENEA.
IMPLANTE MAMARIO IZQUIERDO CON HALLAZGOS QUE PODRÍAN SUGERIR POSIBLE ROTURA INTRACAPSULAR, SE SUGIERE RM DE MAMA PARA UNA APROPIADA CARACTERIZACIÓN.
PRÓTESIS MAMARIA DERECHA SIN APARENTE SIGNOS DE ROTURA INTRA O EXTRACAPSULAR.
QUISTE SIMPLE EN MAMA DERECHA.

CORRELACIONAR CON LA CLINICA, A CRITERIO DEL MEDICO TRATANTE LA REALIZACIÓN DE ESTUDIOS COMPLEMENTARIOS. (RV)

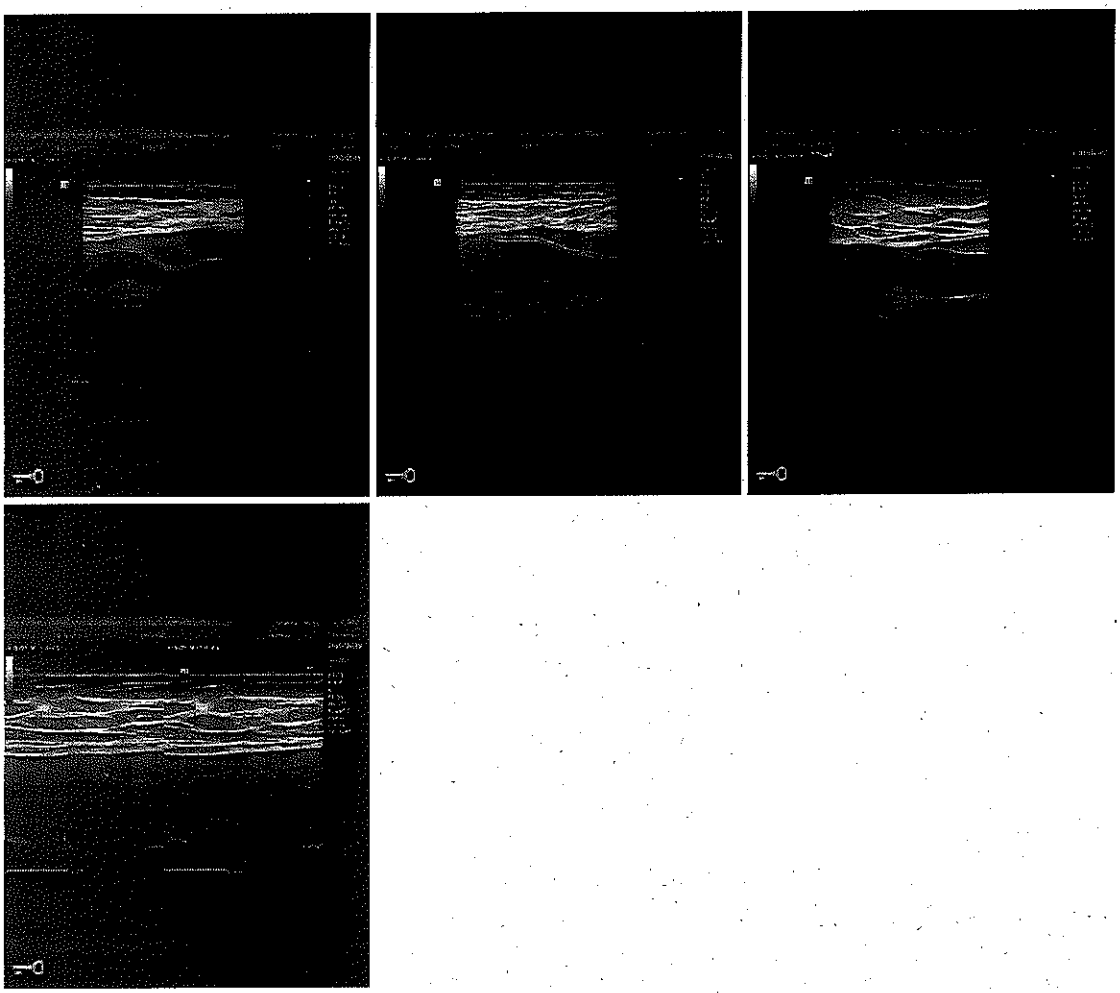
Nombre: Ana Cecilia Crespo Caraballo
Cédula: 29362740

Fecha del exámen: 2025/(
Fecha de finalización: 2025/06/12 4:31:42 p. m.



Nombre: Ana Cecilia Crespo Caraballo
Cédula: 29362740

Fecha del exámen: 2025/(
Fecha de finalización: 2025/06/12 4:31:42 p. m.



Patricia Eugenia Gil Serrano
Médico Radiólogo - RM 763444

"NOTA: ver informe completo (imagen o trazos) por medio de la página web de ayudas diagnósticas SURA
Instrucciones:
segurossura.com.co/ayudasdiagnosticas → Resultados de exámenes → Si eres asegurado o cliente Sura → Te direcciona a sucursal virtual → Ingresa documento identidad y clave → Ayudas diagnósticas → Revisar imagen podrás descargar en el ítem "VER IMAGEN"